

## Bindehaut

### Pigmentfleck = Naevus

**Beschreibung** Bei einem Pigmentfleck auf der Bindehaut (Melanosis conjunctiva) handelt es sich um eine gutartige pigmentierte Fehlbildung, welche meist limbusnah und häufig im temporalen Lidspaltenbereich liegt.



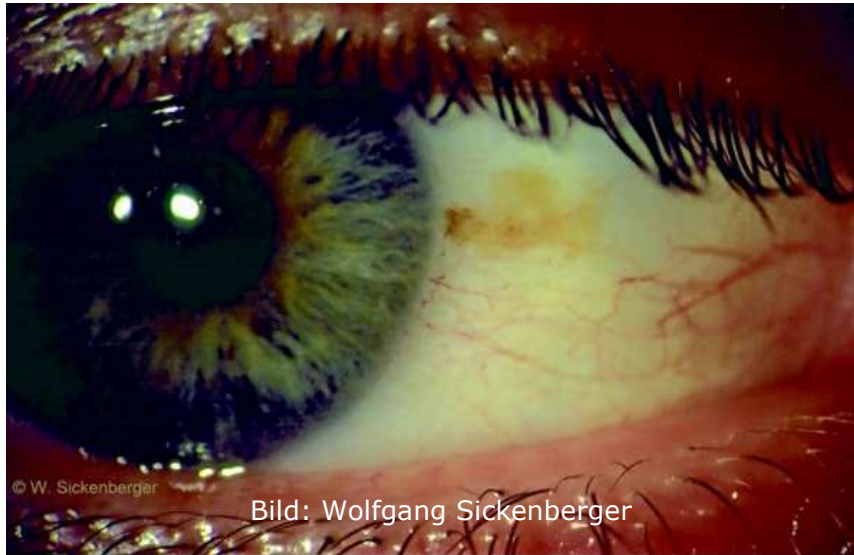

### Subjektive Symptome

Keine Beschwerden

### Ursache

Ein Naevus ist angeboren und aufgrund von zu vielen Pigmentzellen (braune oder schwarze Pigmente) erkennbar. Bei dunkelhäutigen Menschen sind Pigmentflecken auf der Bindehaut häufig vorkommend. Eine zunehmende Pigmentierung eines Naevus infolge hormoneller Veränderungen während Schwangerschaft und Pubertät oder aufgrund erhöhter Lichteinwirkung (UV-Licht) ist möglich.

### Abhilfe

→ gute Verlaufs-Dokumentation notwendig  
(Lage, Grösse und Dicke der Pigmentflecken)  
→ bei deutlicher Veränderung Augenarzt konsultieren

### Spaltlampen- inspektion

Diffuse Beleuchtung, Vergrösserung: 10–16fach, unter Umständen mit blossen Auge zu erkennen